Eventraciones clasificación



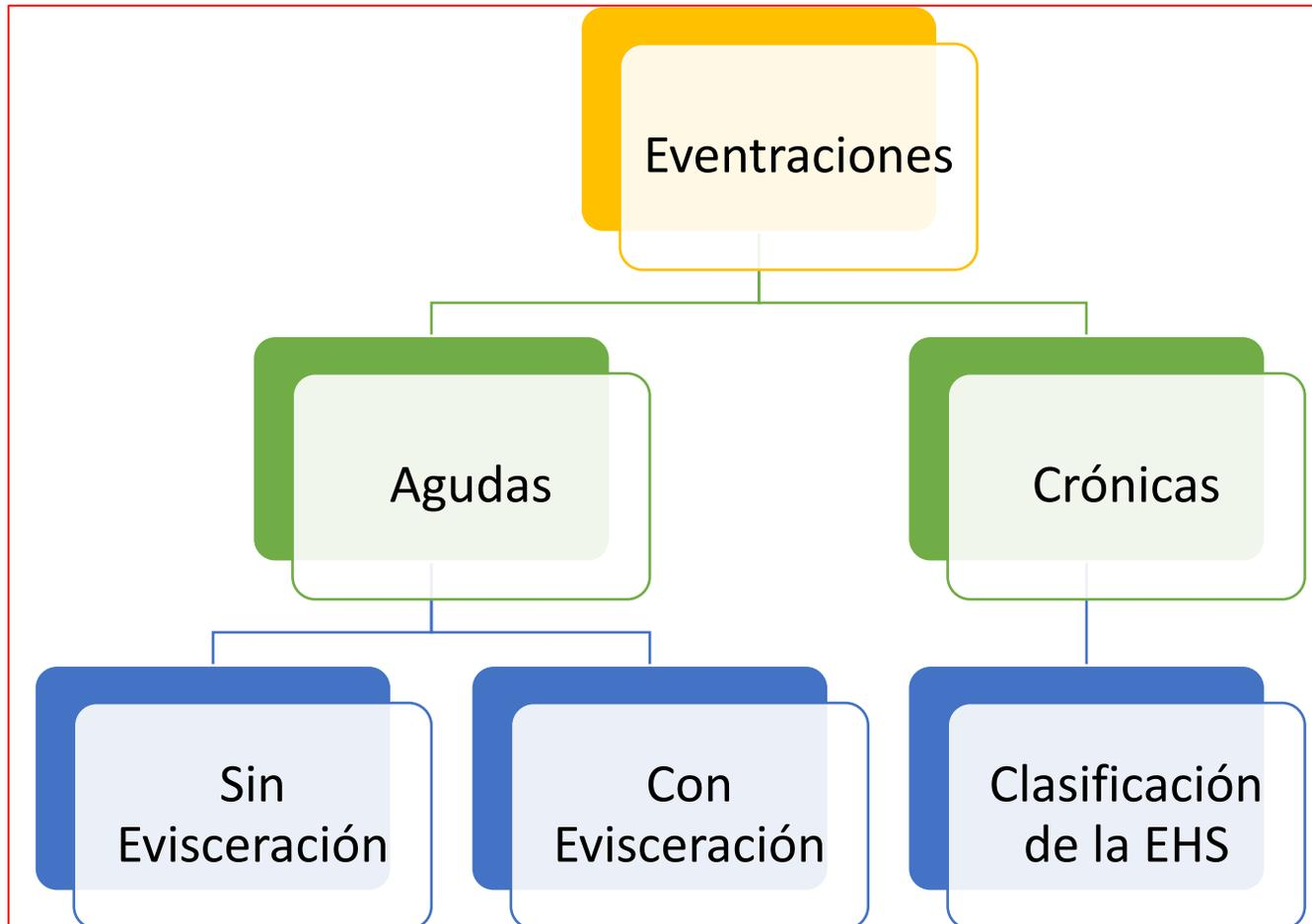

EVENTRACION AGUDA

- Dehiscencia de la pared en el postoperatorio inmediato, donde las vísceras irrumpen a través de los planos musculo-aponeuróticos y quedan contenidas **solo por la piel**.
- Si esta también cede y se produce la exteriorización visceral, este cuadro es una **evisceración**.

Cita: Cerrutti R, (2020), Eventración. En Enciclopedia de cirugía digestiva, Buenos Aires. SACD.